علوم تشریح عملی پایانترم ترم یک

پزشکی شیراز بهمن ۹۹

الف: نوع بافت را تشخیص دهید؟ ب: نوع اپیتلیوم را تشخیص دهید؟

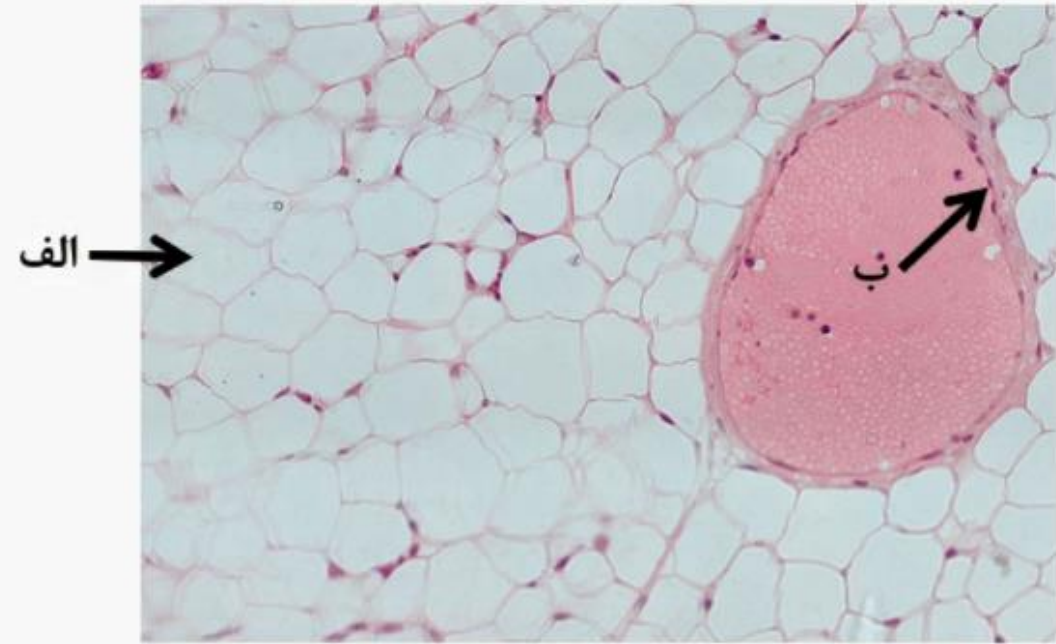

Adipose tissue - Simple Squamous

در سیریز زیر نام سلولی را بنویسید



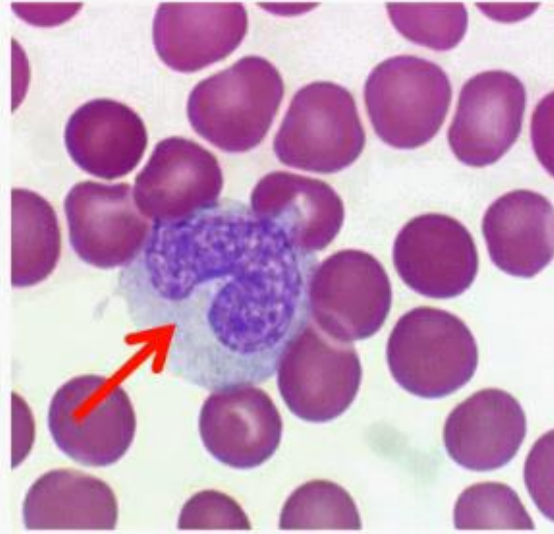

ب



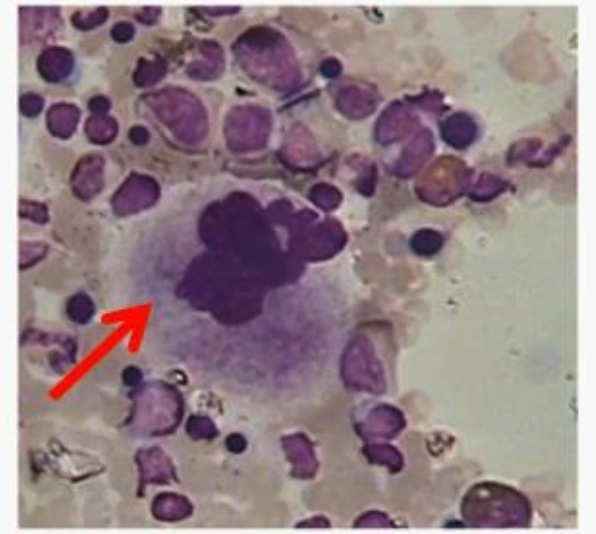

الف

megakaryocyte - monocyte

الف: نوع بافت را تشخیص دهید؟ ب: نوک فلش را نامگذاری کنید؟



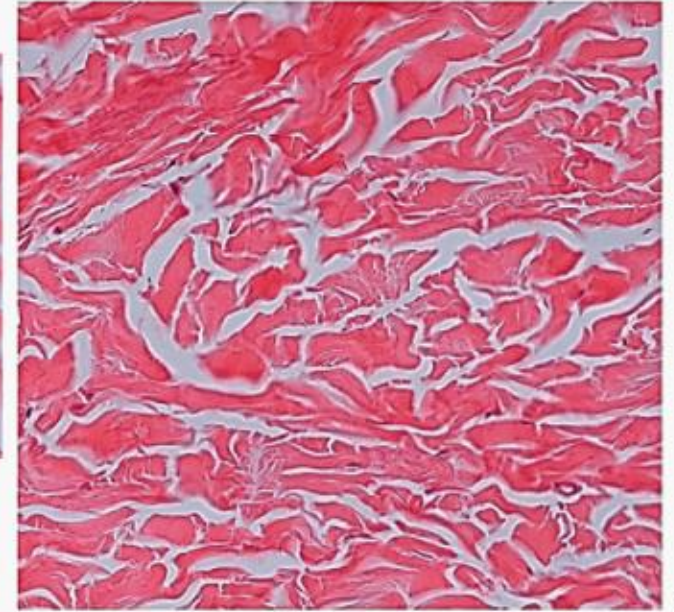

الف



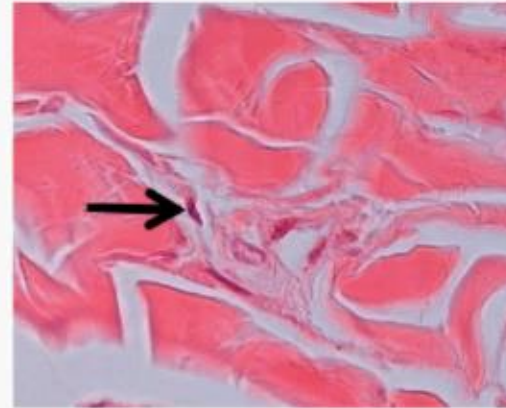

ب

smooth muscle - nucleus

۱- در تصاویر زیر نوع اپیتلیوم را تشخیص دهید؟

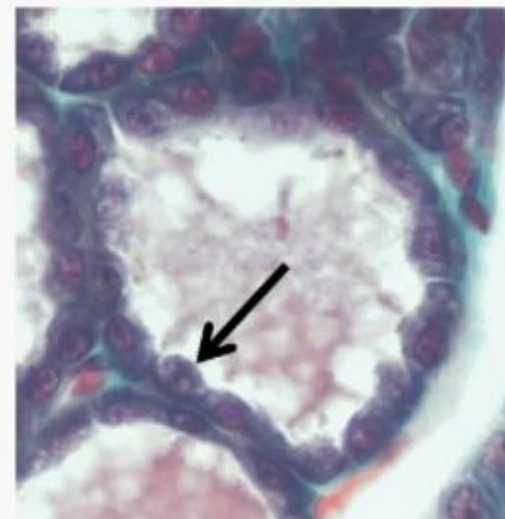

الف

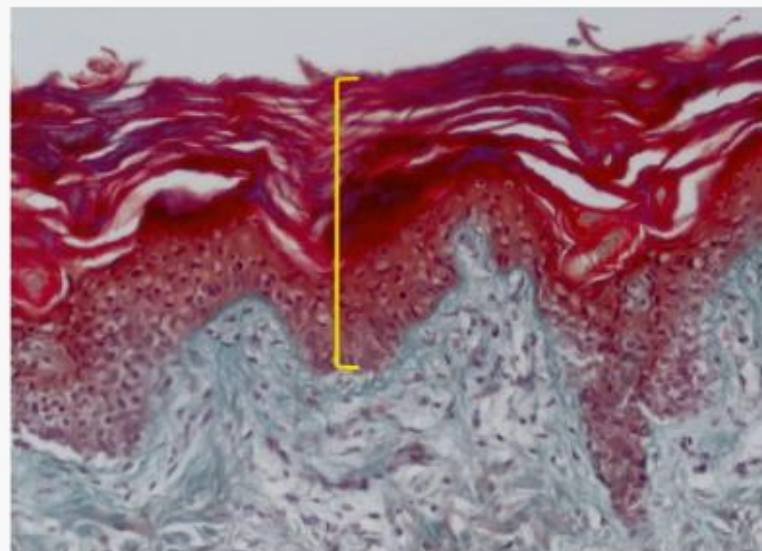

ب.

مکعبی ساده - سنگ فرشی کراتینه

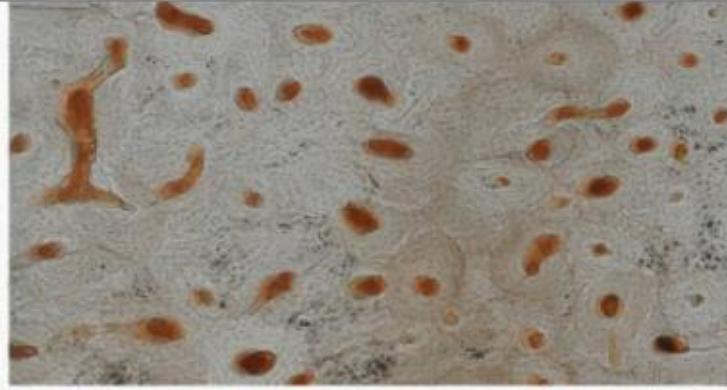

ج

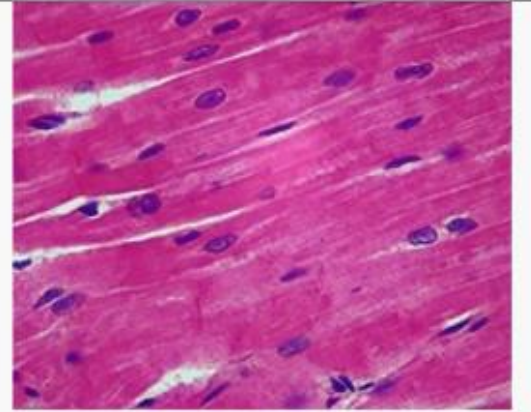

الف

myocardium - compact bone



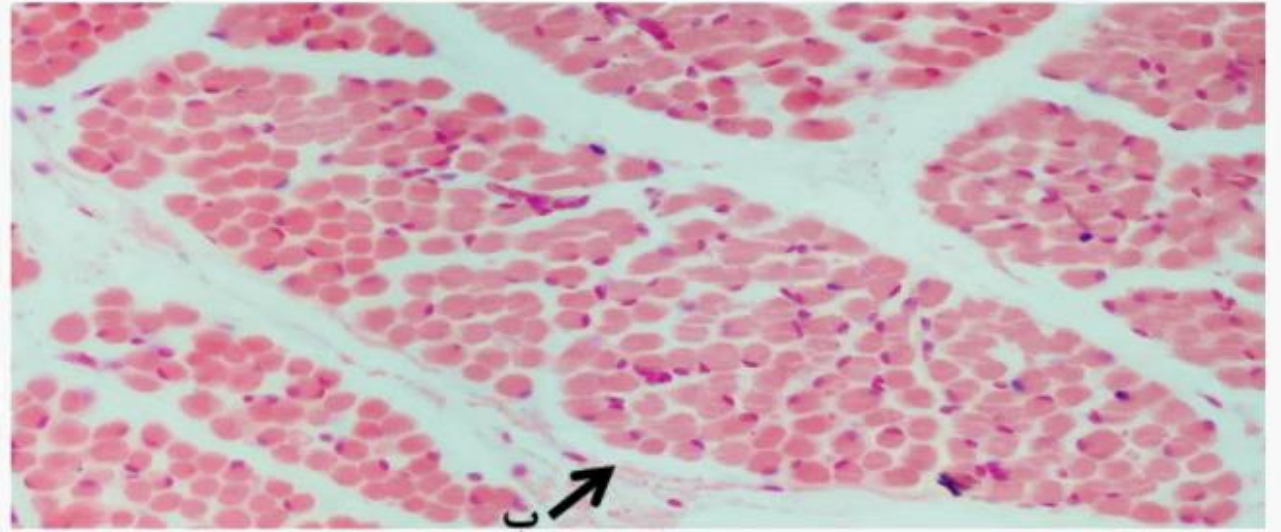

skeletal muscle - perimysium



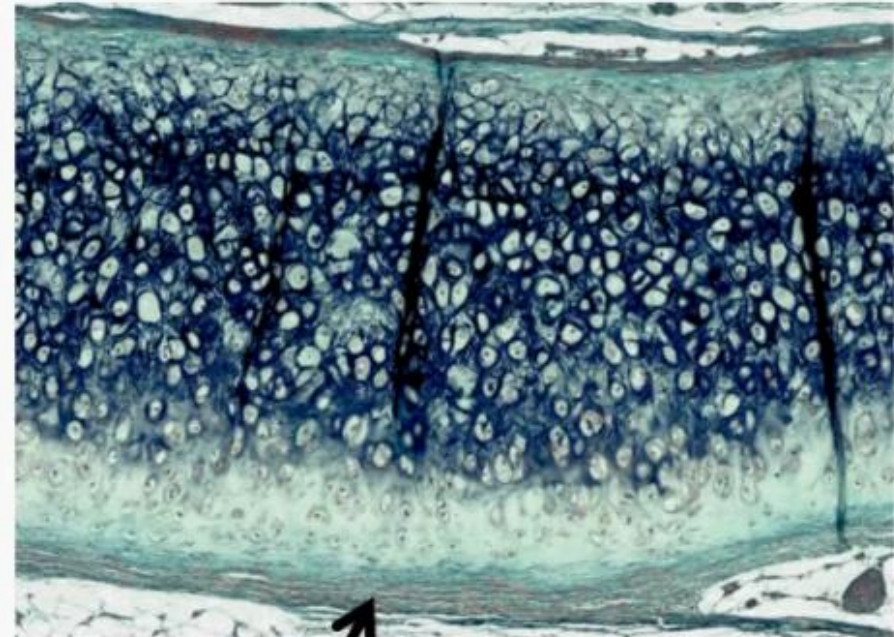

elastic cartilage - perichondrium



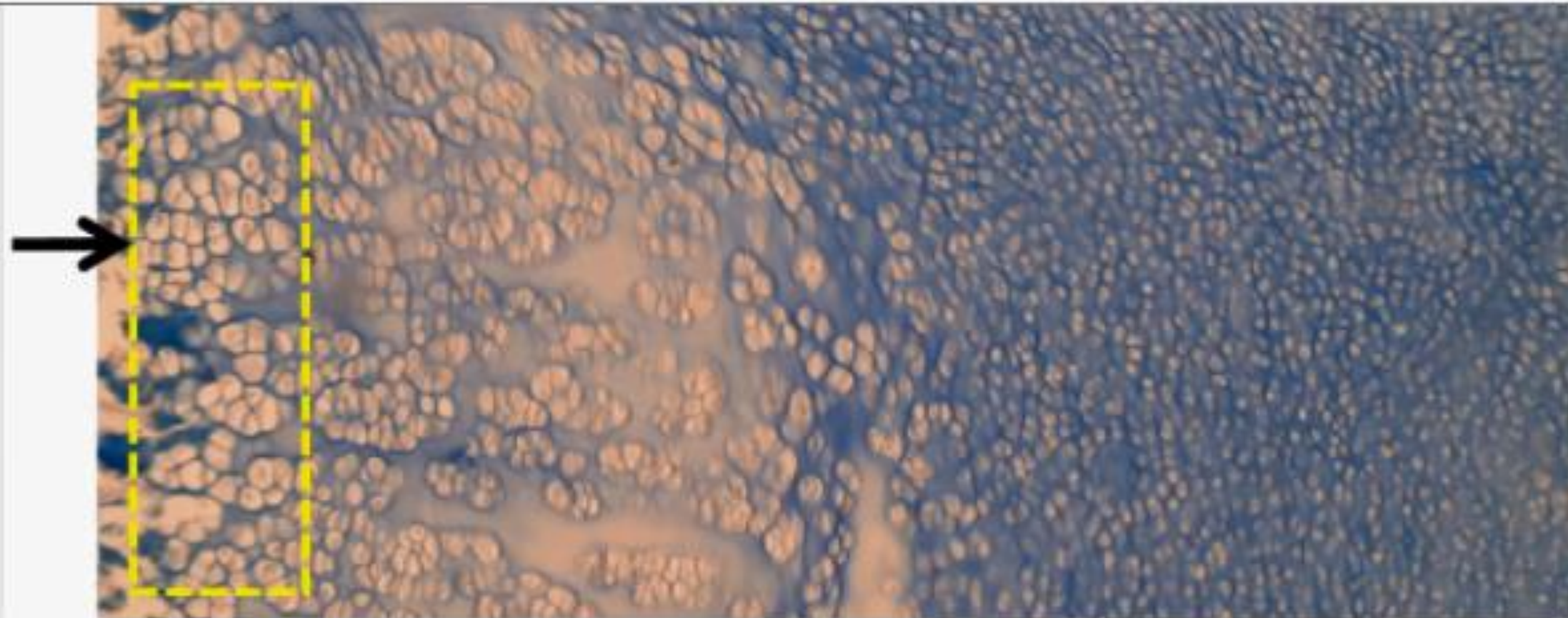

endochondral - Hypertrophic zone